



У семимесячного малыша из Горловки - рак печени (гепатобластома правой доли 3 кл. ст., анемия I ст.). Родители ребенка надеются, что найдутся добрые, отзывчивые люди, которые захотят помочь ребенку. Илюшенька родился здоровым, он третий ребенок в счастливой семье. Малыша наблюдали в детской поликлинике и делали записи в карточке о том, что кроха здоров.

Однако мама стала замечать, что ребенок с трех месяцев не набирает в весе. Он плохо кушал (около 70 гр.), остальное срыгивал или его рвало. Недавно мама случайно нащупала в животике сыночка уплотнение, шишки - и забила тревогу.



Для увеличения нажмите на изображение

В детской областной больнице в Донецке ребенку сделали УЗИ, КТ, взяли биопсию. Младенцу диагностировали гепатобластому 3 кл. ст., говоря простыми словами - рак печени. Печень значительно увеличена, а размеры опухоли внушительные 11,4 см x 8,2 см x 11,5 см. (согласно данных компьютерной томографии от 15.02.2013 г.).

Врачи областной больницы назначили ребенку предоперационную химиотерапию по протоколу "PLADO". Всего Илюшеньке необходимо пройти 4 блока химиотерапии, чтобы остановить развитие образования и, возможно, уменьшить его в размерах. Интервалом между блоками - 21 день.

После "химии" предстоит операция по удалению опухоли в Киеве (Институт Рака или Клиника Шалимова) и послеоперационная химиотерапия. Ориентировочно операция

[illegible]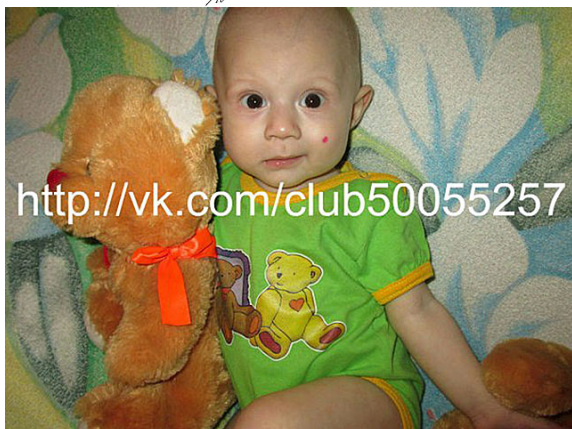 [illegible]

Горловский Медиа Портал
26.03.13 18:26

[illegible]